

YES認定医取得を希望される先生方へ

- ・ 前歯、小臼歯、大臼歯 各2ケース
- ・ 前歯審美症例 1ケース

以上7ケースを**パワーポイント**で提出してください。

下に参考症例を提示しますので、同様にしてください。

術前、術後のレントゲンは比較ができるように**同じ向き**で撮影してください。

術後のレントゲンには**隣在歯等に歯石やカリエスがない**ようにしてください。

質問等ございましたら連絡くださいませ。

YES 認定医

ケースプレゼンテーション

歯内療法：前歯部症例(1)

患者 21歳女性
主訴 A" 審美障害

初診 平成23年1月10日
病名 A" 慢性根尖性歯周炎



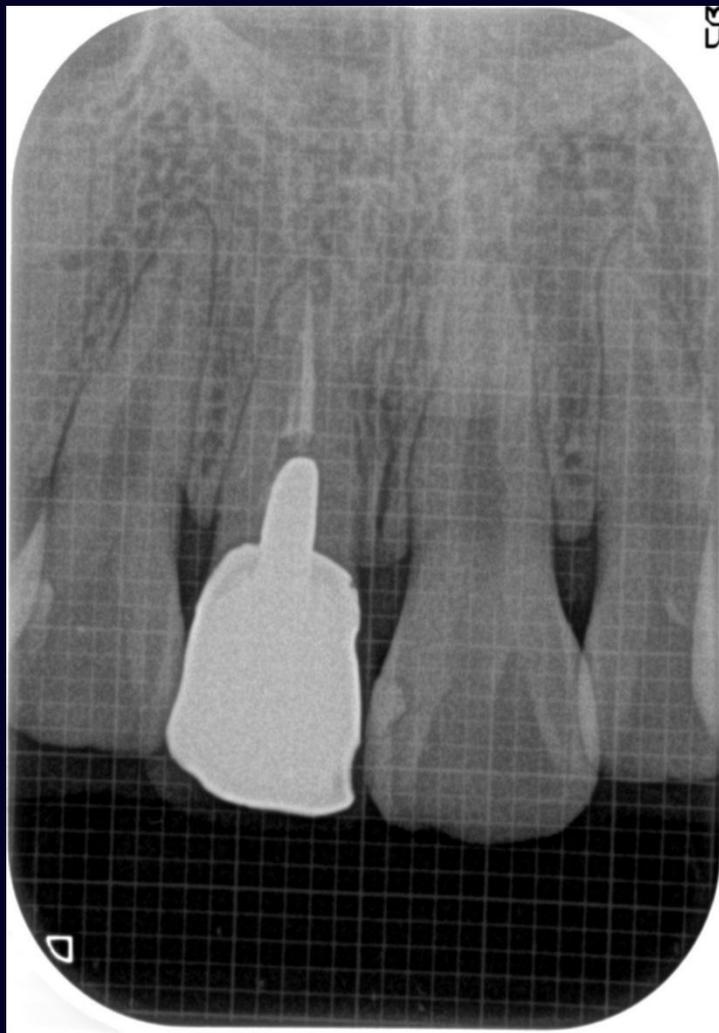

術前：平成24年7月27日



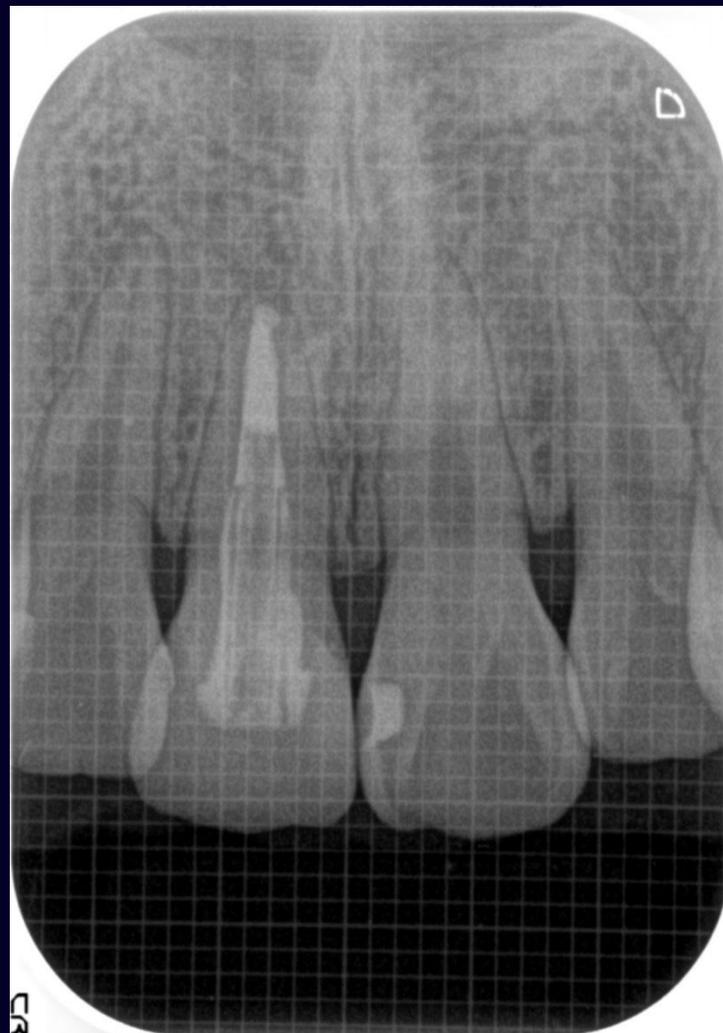

術後：平成25年4月6日

歯内療法：前歯部症例(2)

患者 36歳女性
主訴 I*根尖相当部の圧痛
初診 平成23年4月11日
病名 I*慢性根尖性歯周炎



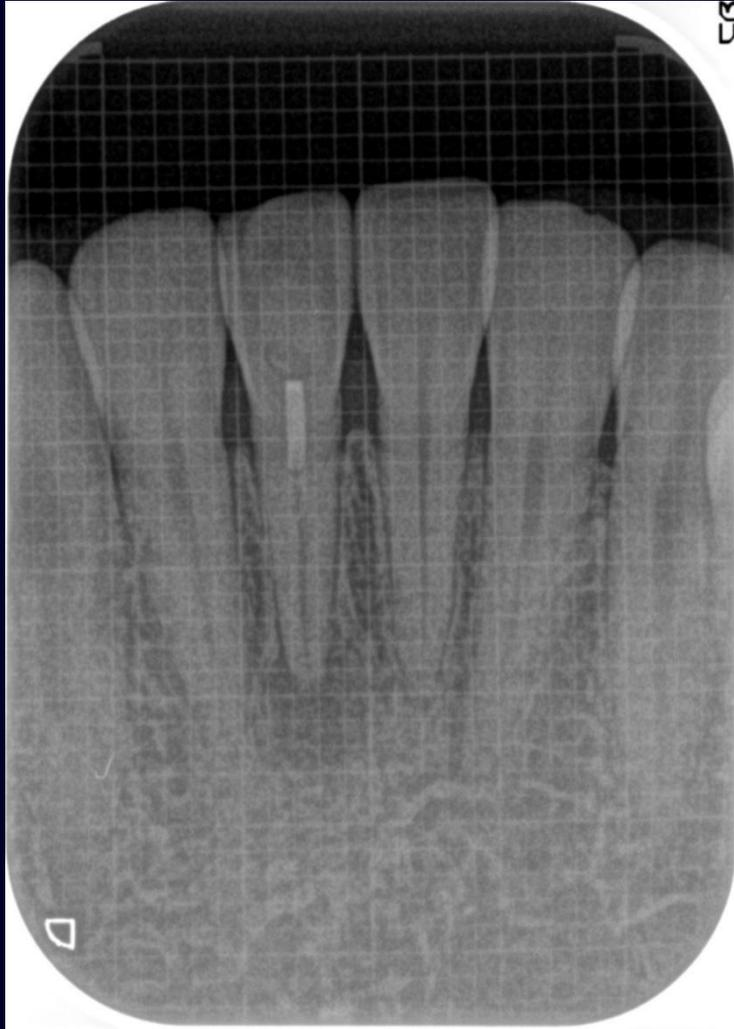

術前：平成23年8月30日



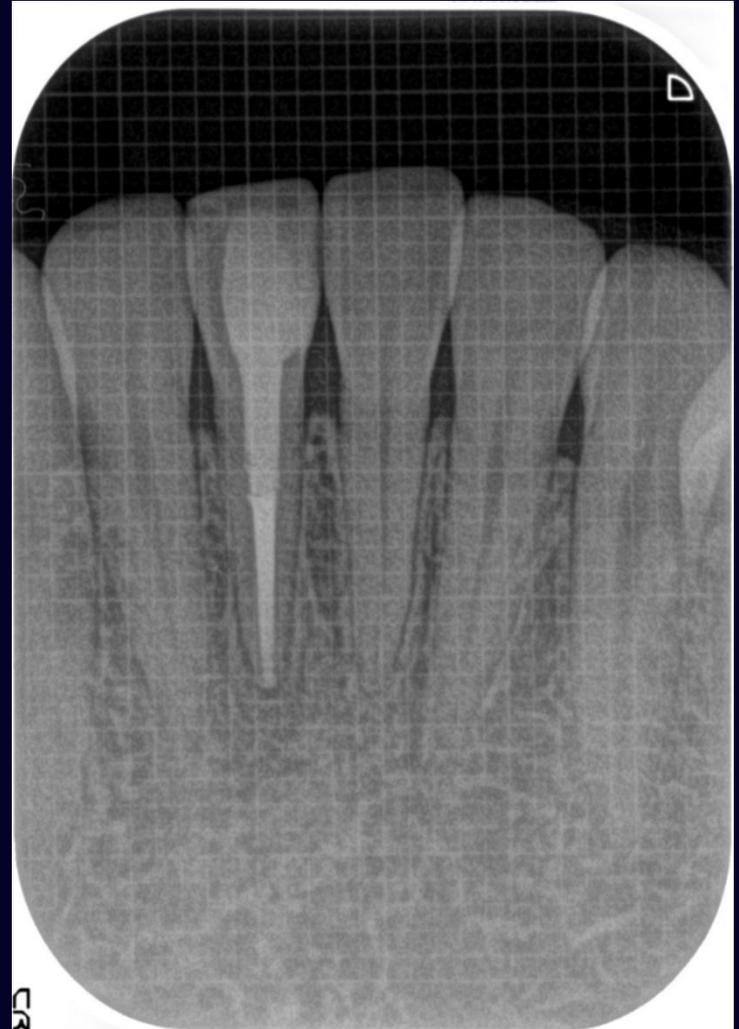

術後：平成24年3月9日

歯内療法:小臼歯部症例(1)

患者 29歳女性
主訴 -M咬合痛

初診 平成23年12月6日
病名 -M慢性根尖性歯周炎



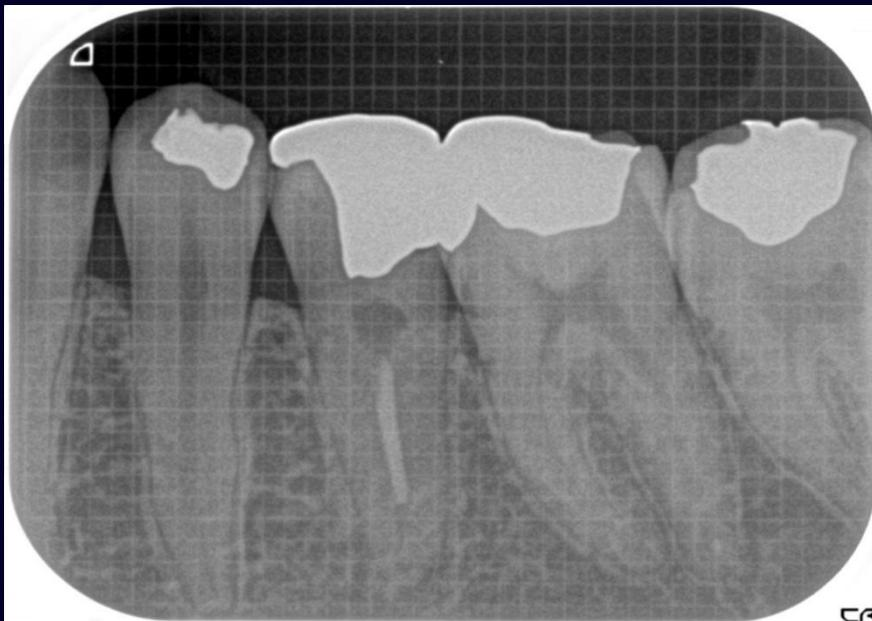

術前:平成25年7月8日



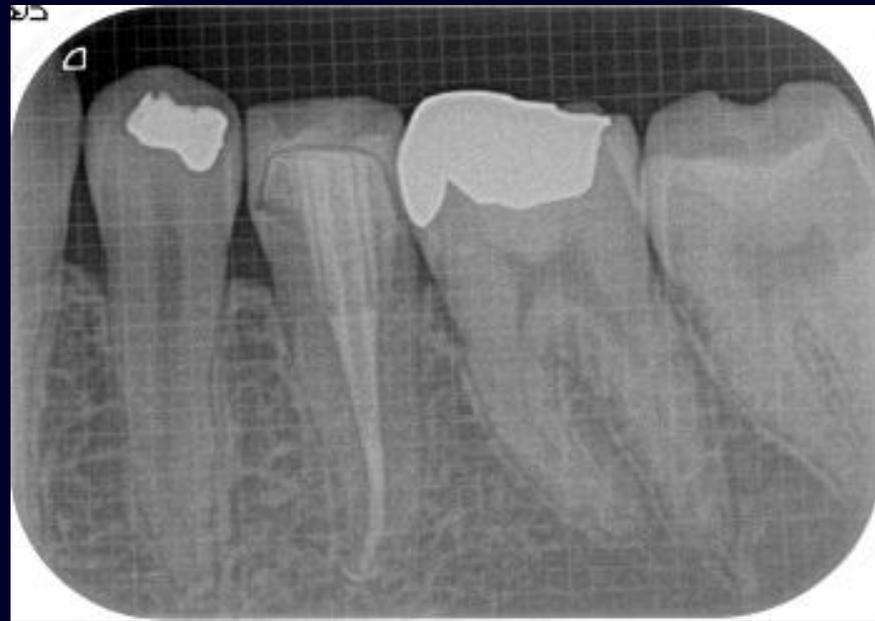

術後:平成26年10月29日

歯内療法:小臼歯部症例(2)

患者 35歳女性
主訴 M*違和感

初診 平成23年1月8日
病名 M*慢性根尖性歯周炎



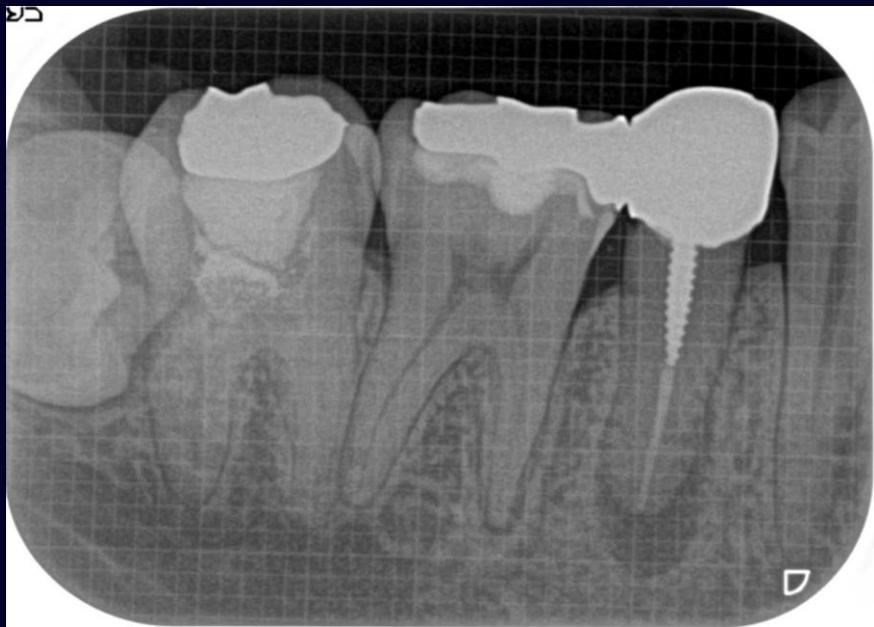

術前:平成23年2月15日



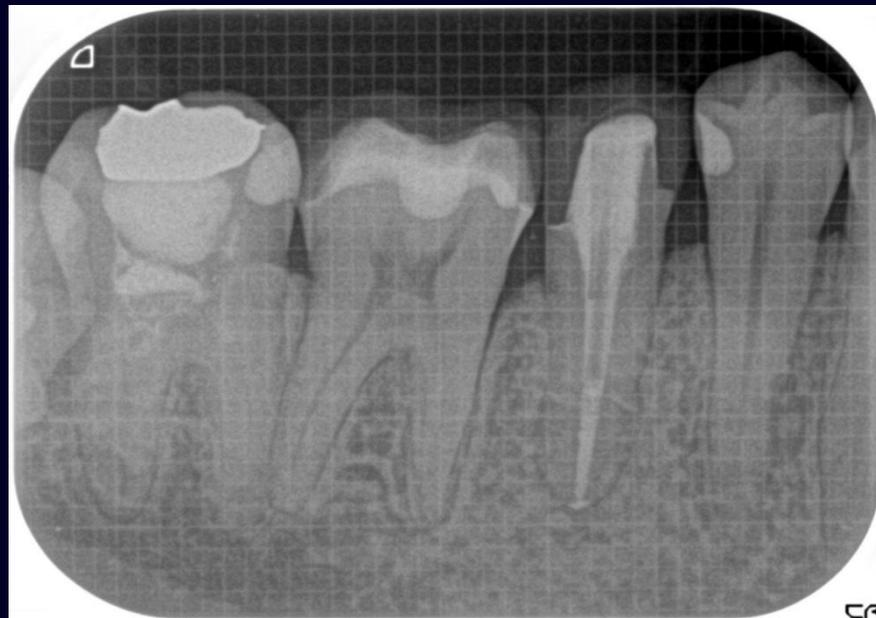

術後:平成24年11月13日

歯内療法:大臼歯部症例(1)

患者 37歳男性
主訴 F¹¹根尖相当部の腫脹
初診 平成24年6月15日
病名 F¹¹慢性根尖性歯周炎



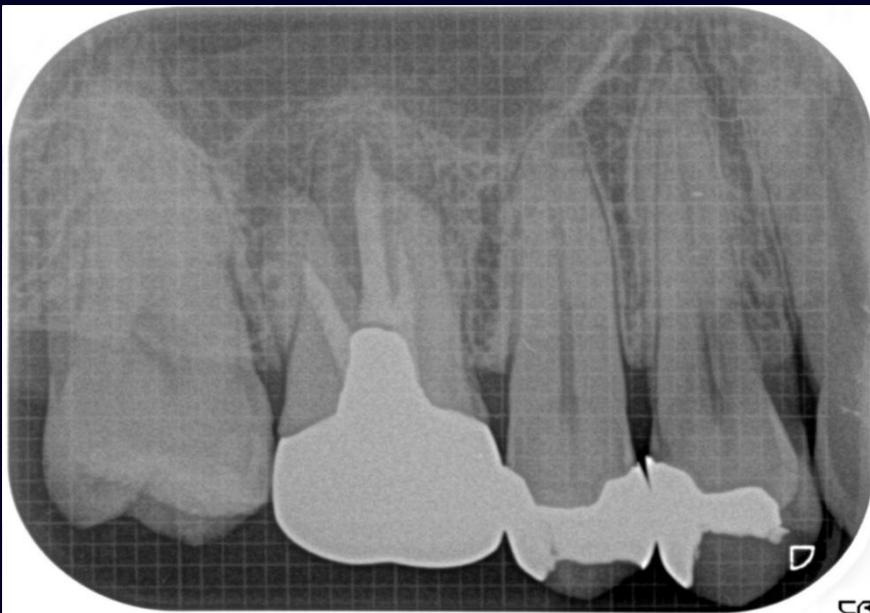

術前:平成24年6月15日



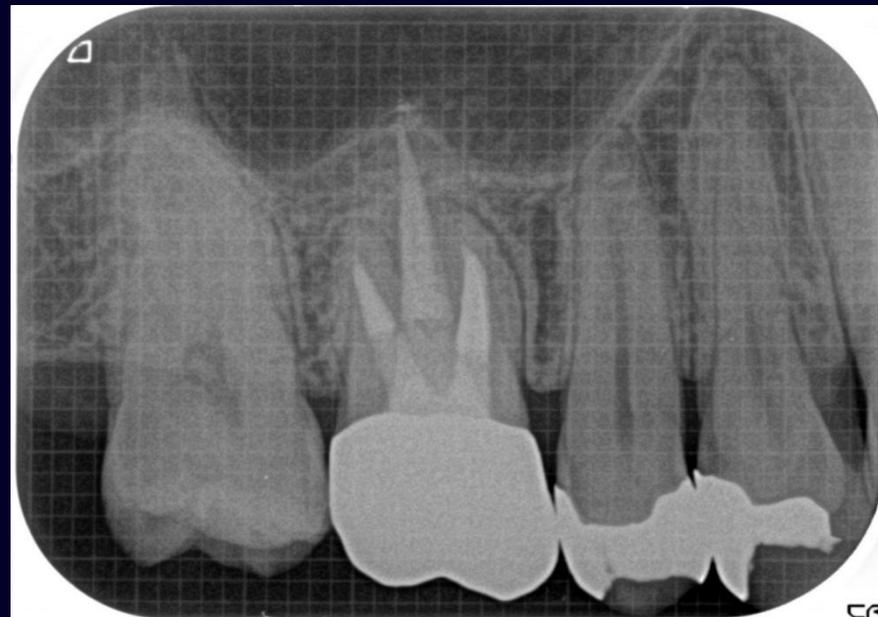

術後:平成25年8月24日

歯内療法:大臼歯部症例(2)

患者 21歳男性
主訴 #F冷水痛

初診 平成24年5月11日
病名 #F急性化膿性歯髓炎



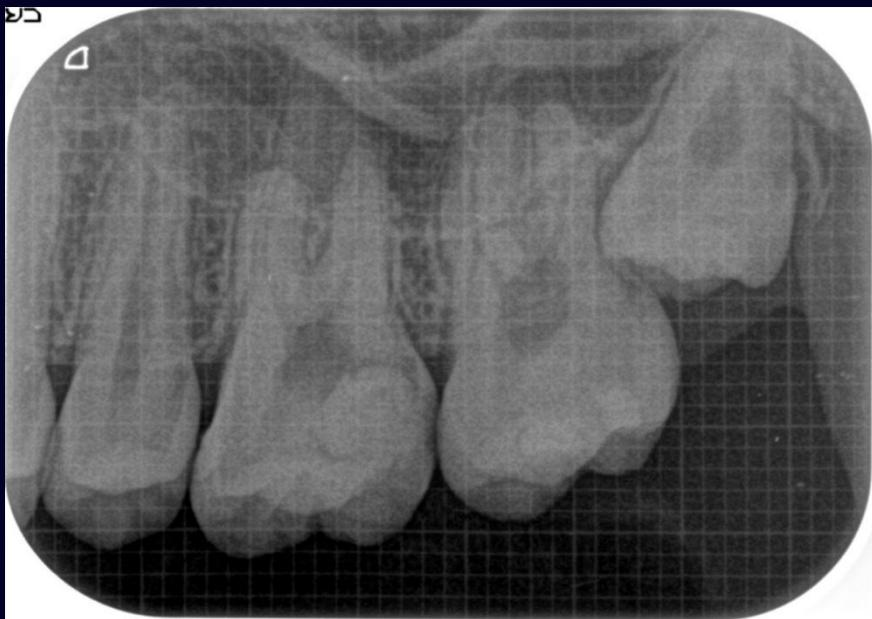

術前:平成24年5月19日



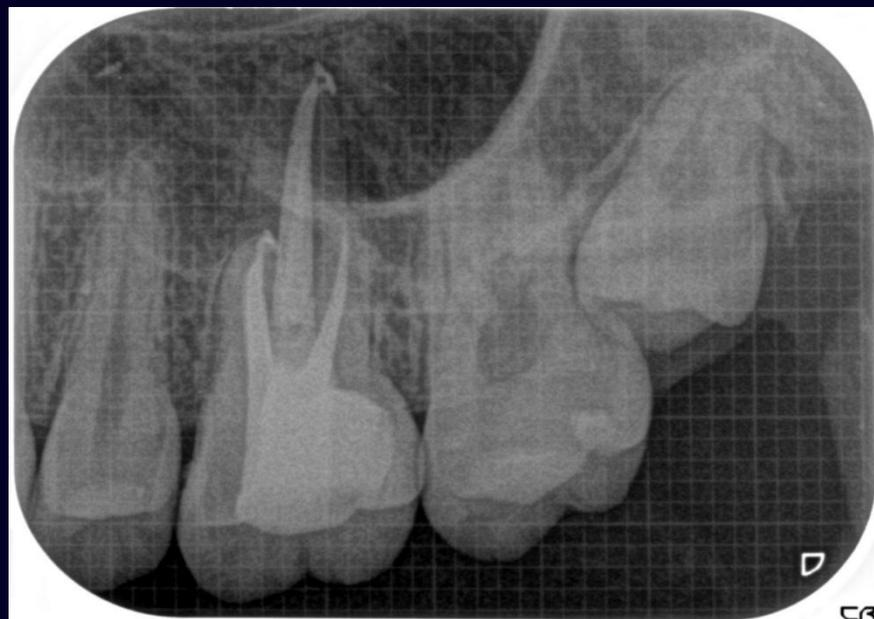

術後:平成24年6月28日

前歯部補綴症例

患者
主訴

21歳女性
A"審美障害

初診
病名

平成23年1月10日
A"慢性根尖性歯周炎

特記事項

叢生



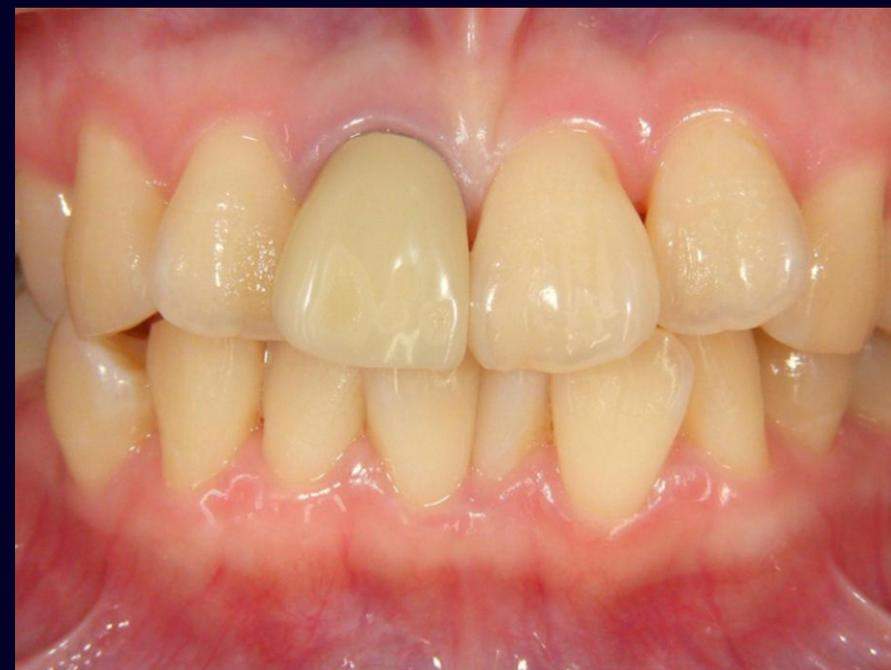

術前：平成24年7月27日



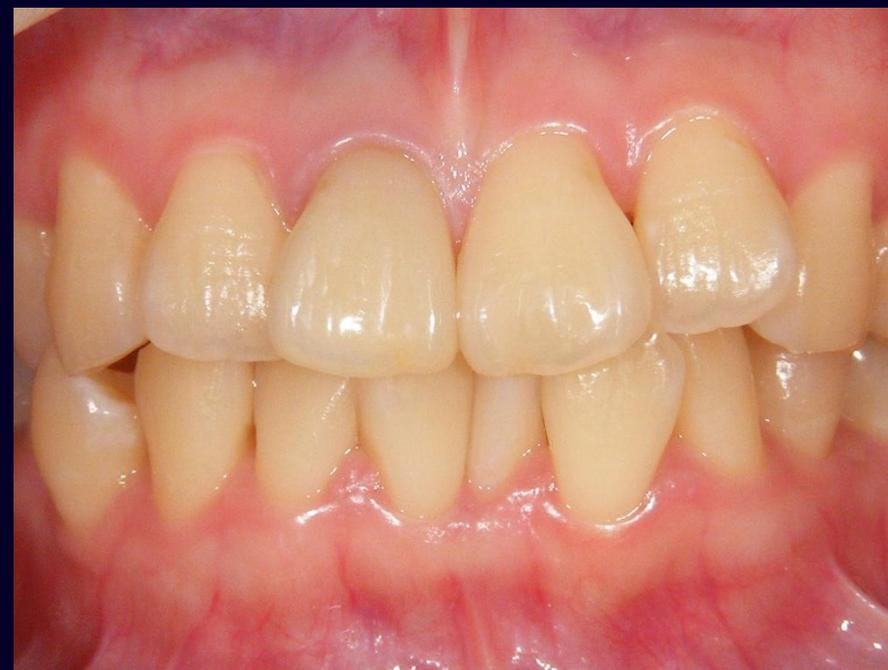

術後：平成25年4月6日

前歯部補綴症例

患者
主訴

21歳女性
A"審美障害

初診
病名

平成23年1月10日
A"慢性根尖性歯周炎

特記事項

叢生



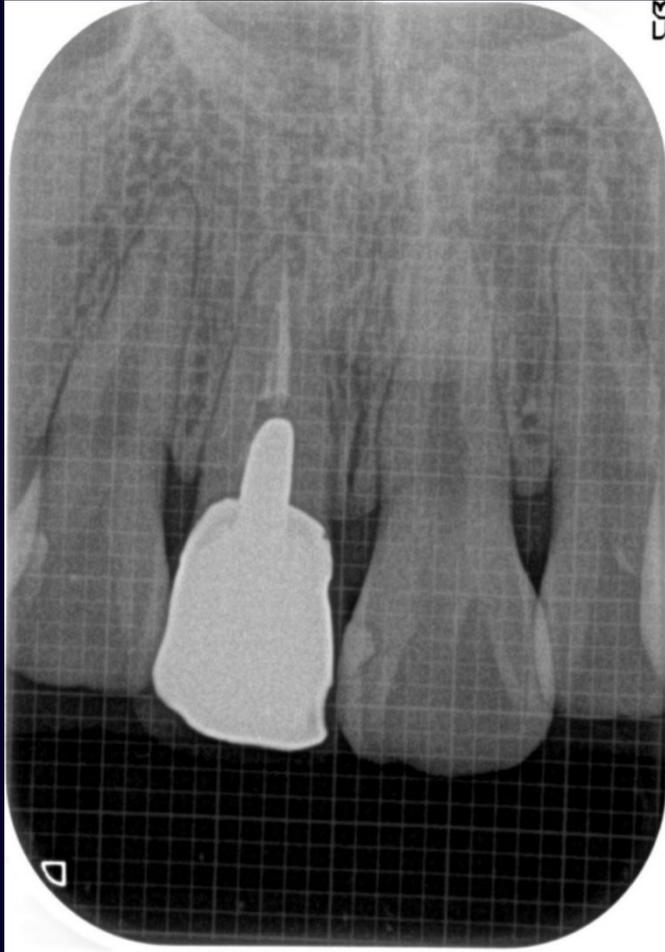

術前：平成24年7月27日



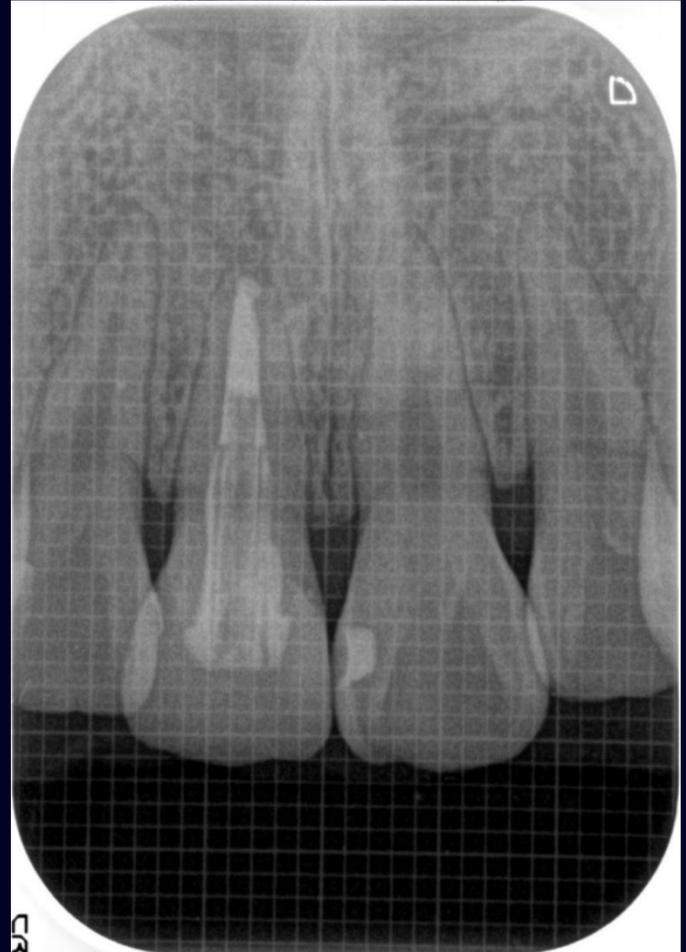

術後：平成25年4月6日